

20 ottobre Giornata mondiale dell'osteoporosi

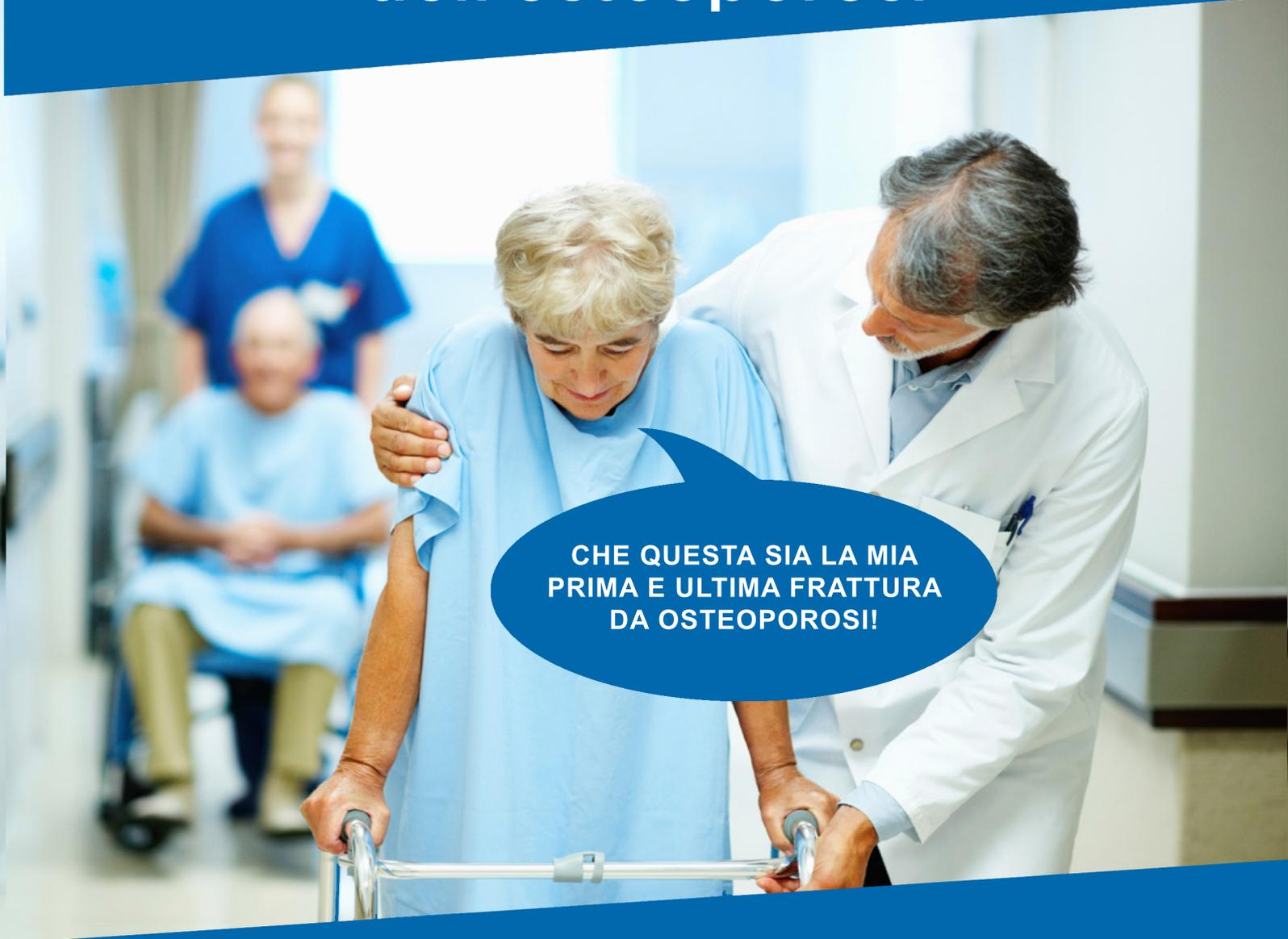

A photograph showing a male doctor in a white lab coat assisting an elderly female patient in a light blue hospital gown. The patient is using a silver walker and has her head bowed. The doctor is leaning over her, supporting her arm. In the background, another patient is seated in a wheelchair, and a nurse in blue scrubs is visible. A blue speech bubble is overlaid on the image.

CHE QUESTA SIA LA MIA
PRIMA E ULTIMA FRATTURA
DA OSTEOPOROSI!

BASTA UNA FRATTURA!

Una frattura già avvenuta aumenta il rischio di una nuova frattura. Solo un paziente su 5 con osteoporosi, che ha già avuto fratture, è curato in modo adeguato e solo il

50% dei pazienti segue le cure prescritte:

per tutti gli altri, è molto alto il rischio.

La prevenzione e la sensibilizzazione servono per mantenere lo scheletro "in sicurezza".